



BOXER CLUB DE ESPAÑA
www.boxerclub.es

CLUB ESPAÑOL DEL BOXER—BOXER CLUB DE ESPAÑA
Mediante el presente diploma otorga el título de:

TEST DE SOCIABILIDAD BCE

Nombre:	AS DE PICAS AGRO DA CRUZ
Fecha de nacimiento:	06/09/2019
Pedigree número:	2484232
Microchip número:	981020017433138
Propietario:	PEDRO RODRIGO MARIN
Criador:	FRAN PAZ MILLAN

En Madrid, a 15 de septiembre de 2021

El Presidente/a

El Secretario/a



Club afiliado a la Real sociedad Canina de España y
a la Asociación Técnica Internacional del Boxer.



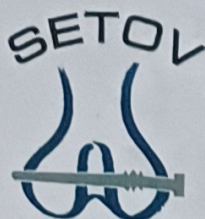

Sociedad Española de Traumatología
y Ortopedia Veterinaria



BOXER CLUB
ESPAÑA 1980

CERTIFICADO OFICIAL DE DISPLASIA DE CADERA

INFORMACION GENERAL

Propietario: Pedro Rodrigo Marín

Fecha de la radiografía: 08/10/2020

Veterinario y Clínica que la realiza: Dr. Ángel Durán Segovia
Clínica Veterinaria Montserrat

DATOS DEL ANIMAL

Raza: Bóxer

Sexo: Macho

Nombre: As de Picas Agro da Cruz

Fecha de nacimiento: 06/09/2019

Nº de microchip: 981020017433138

Nº de LOE: 2484232

GRADO DE DISPLASIA

A: Libre de displasia

Tanto la realización de la radiografía como su valoración se han hecho siguiendo las normas de la FCI (Fédération Cynologique Internationale). Dictamen reconocido por el Bóxer Club de España.

Fecha: 09/10/2020

Fdo: Ramón Sever Bermejo
Past President de la SETOV



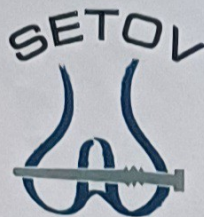

Sociedad Española de Traumatología
y Ortopedia Veterinaria



BOXER CLUB
ESPAÑA 1980

CERTIFICADO DE LA SETOV DE ESPONDILOSIS

INFORMACION GENERAL

Propietario: Pedro Rodrigo Marín

Fecha de la radiografía: 08/10/2020

Veterinario y Clínica que la realiza: Dr. Ángel Durán Segovia
Clínica Veterinaria Montserrat

DATOS DEL ANIMAL

Raza: Bóxer

Sexo: Macho

Nombre: As de Picas Agro da Cruz

Fecha de nacimiento: 06/09/2019

Nº de microchip: 981020017433138

Nº de LOE: 2484232

GRADO DE ESPONDILOSIS

Grado III

Dictamen reconocido por el Bóxer Club de España.

Fecha: 09/10/2020

Fdo: Ramón Sever Bermejo
Past President de la SETOV



CLUB ESPAÑOL DEL BOXER
CENTRO DE DIAGNÓSTICO DE CARDIOPATÍAS CONGÉNITAS
- Hospital Veterinari del Maresme -
Camí de la Geganta 113, 08302 Mataró. Telf: 937994102

CERTIFICADO DE EXAMEN CARDIOVASCULAR

Identificación

Nº LOE: 2390333

Sexo: H

Nombre y afijo: ODRI ZAREVO STEPI

Tatuaje/chip: 804098100090732

Fecha nacimiento: 01/10/2017

Propietario: PEDRO RODRIGO MARIN

Socio BCE nº : 378

Válvula Aórtica

Observaciones:

V. máx. Aorta (m/s): 1.83 - Gradiente de P. máx. VI/Ao en sístole (mmHg): 13.39
Flujo transaórtico laminar, sin evidencia de lesión anatómica.

Diagnóstico:

- **AS0 (libre de estenosis aórtica)** ☒
- AS1 (estenosis aórtica leve)
- AS2 (estenosis aórtica moderada)
- AS3 (estenosis aórtica severa)

Dudoso :

Válvula Pulmonar

Observaciones:

V. máx. Pulmonar (m/s): 0.97 - Gradiente de P. máx. VD/TP en sístole (mmHg): 3.76
Flujo transpulmonar laminar, sin evidencia de lesión anatómica.

Diagnóstico :

- **PS0 (libre de estenosis pulmonar)** ☒
- PS1 (estenosis pulmonar leve)
- PS2 (estenosis pulmonar moderada)
- PS3 (estenosis pulmonar severa)

Dudoso :

Observaciones

Conclusión

Ausencia de alteraciones cardíacas estructurales y/o funcionales, congénitas y/o adquiridas.

AS1, PS1: se recomienda cruzar sólo con ejemplares AS0 y PS0.
AS2, AS3, PS2, PS3: se recomienda apartar de la reproducción.

Sergi Beltran Fernández
3001 COVB

30/12/2020

(Handwritten signature)
3001
COVB

